

Varicela-zóster en un paciente con sida

Varicella-zoster in an AIDS patient

Oscar G. Pamo-Reyna¹, Juana Celis-Llerena¹ y Manuel Montellanos-Egas²

Varón de 27 años que ingresó por meningoencefalitis criptocócica. VIH (+) reciente y con CD4 26/mm³. Recibió anfotericina B por 14 días y estando con fluconazol desarrolló una erupción cutánea generalizada y centrípeta. Las lesiones fueron máculo-pápulas y vesículas

que derivaron en lesiones costrosas, algunas necróticas y pustulosas.

Negó haber tenido varicela en la infancia. Recibió Aciclovir, la evolución fue favorable con descamación y desaparición de las lesiones en 10 días. Ver en las figuras, cara y dorso del paciente.



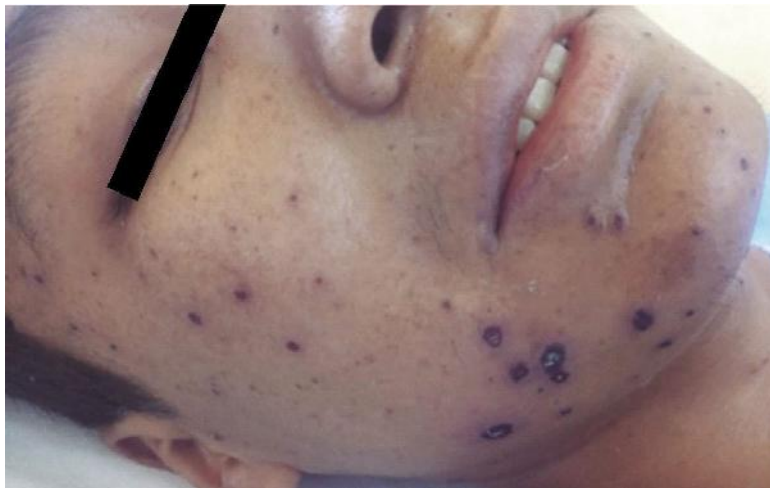

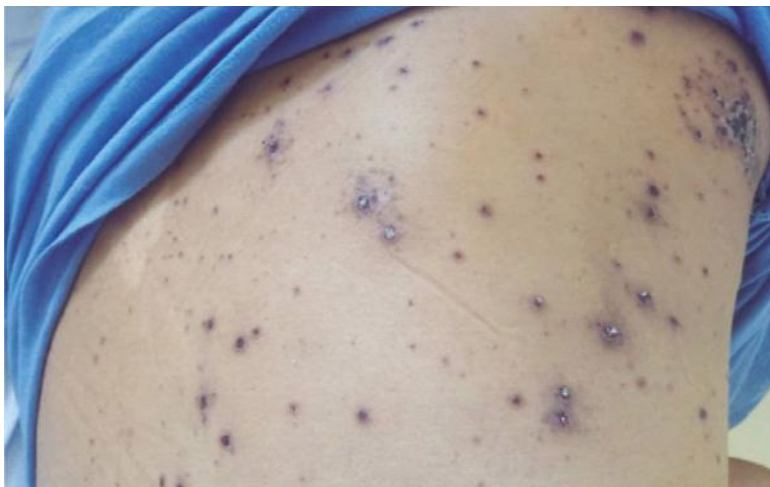

1. Médico internista. UPCH. HNAL.

2. Médico residente, Medicina Interna. UPCH, HNAL.